

# HDA

## VÓMITOS EN "POSOS DE CAFÉ"



Restos de sangres marrón oscuro, granuloso, que se asemeja a los posos del café.

## MELENAS



Sangre digerida, heces negras alquitranadas y malolientes.

## DIAGNÓSTICO

La evaluación inicial consiste en anamnesis, constantes vitales, exploración física (incluido el tacto rectal) y pruebas de laboratorio.

## HEMATEMESIS

Vómito de sangre roja.



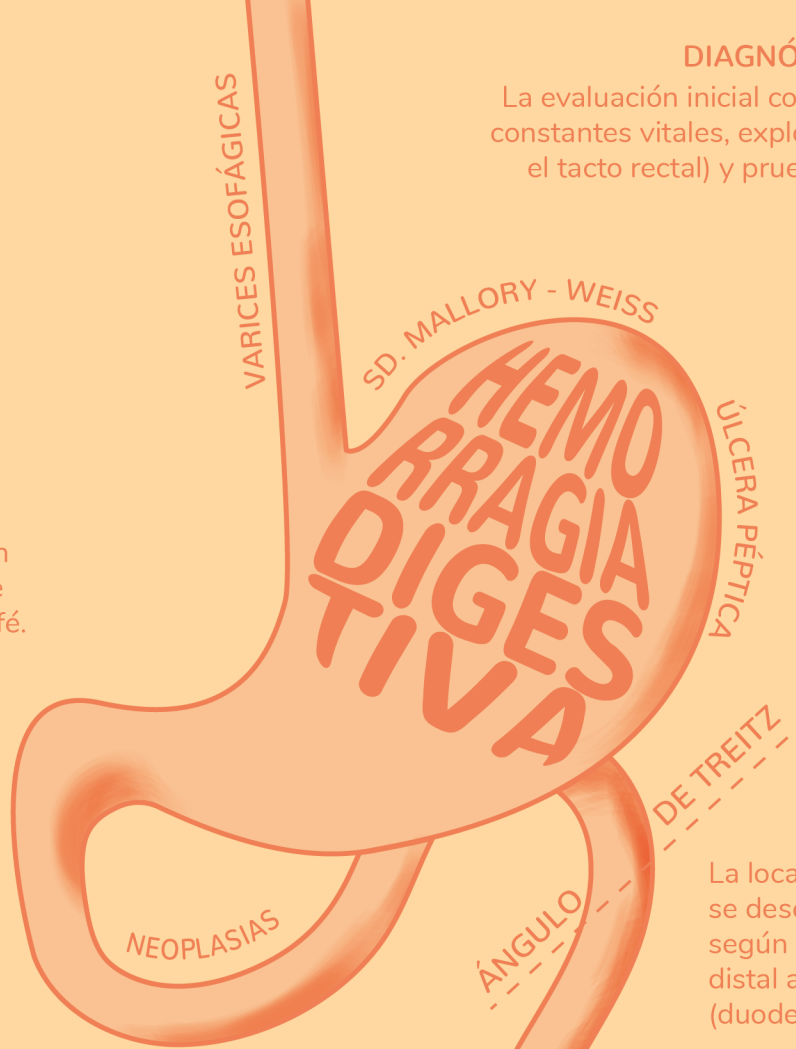

La localización de la hemorragia se describe como alta o baja, según si su fuente es proximal o distal al ligamento de Treitz (duodeno distal).

COLITIS ISQUÉMICA  
COLITIS ULCEROSA  
COLITIS INFECCIOSA



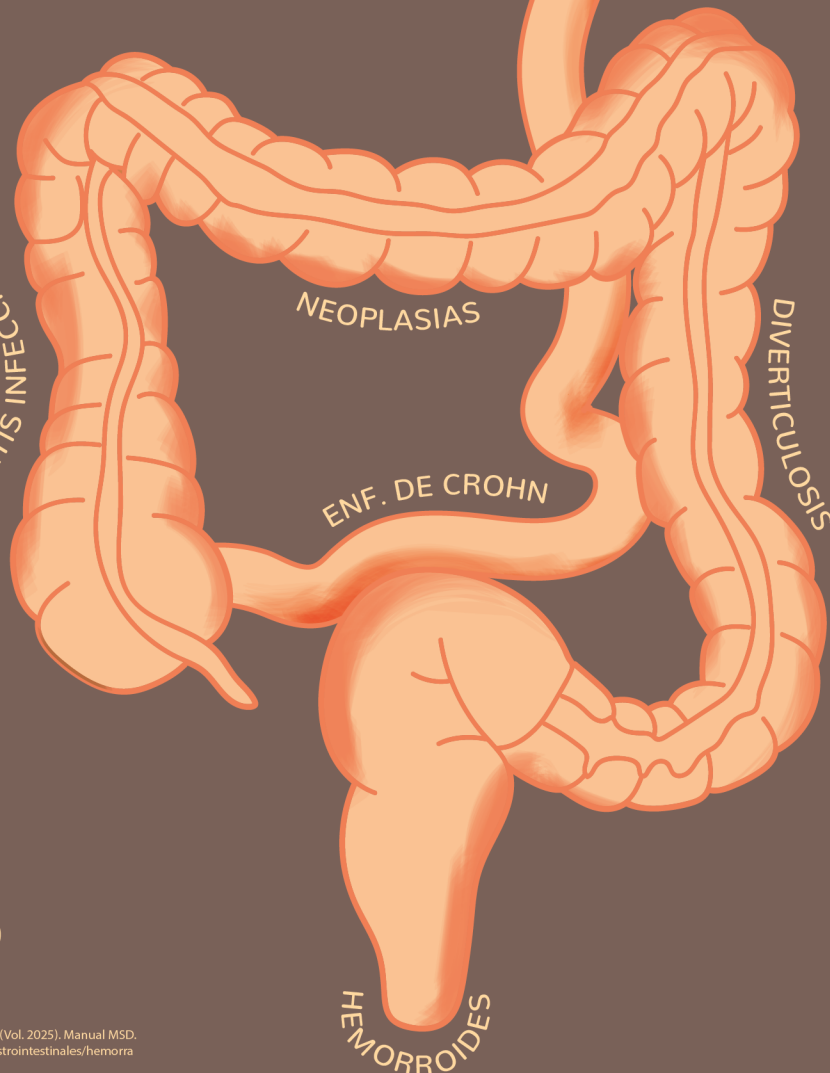

## HEMATOQUECIA

Expulsión de sangre roja o coágulos por el recto mezclada con heces.



## RECTORRAGIA

Pérdida de sangre roja por el recto, bien sola o mezclada con heces.

# HDB